# Abordaje suboccipital lateral supra infratentorial



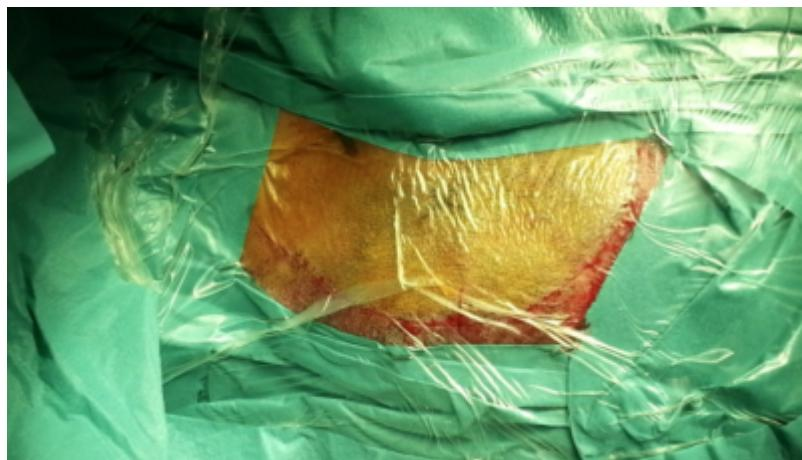

Incisión curvilínea desde región paracervical izquierda a parietooccipital izquierda



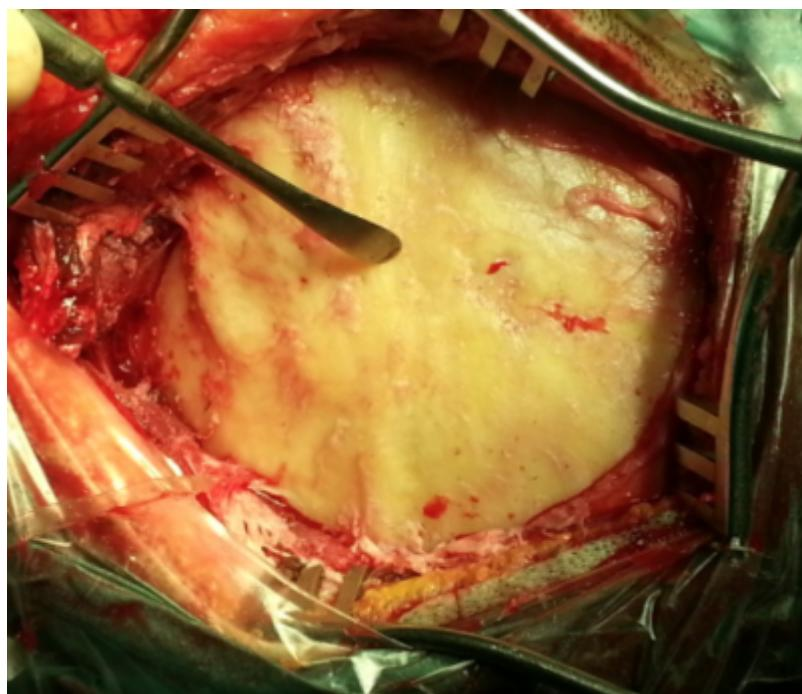

Exposición del asterion



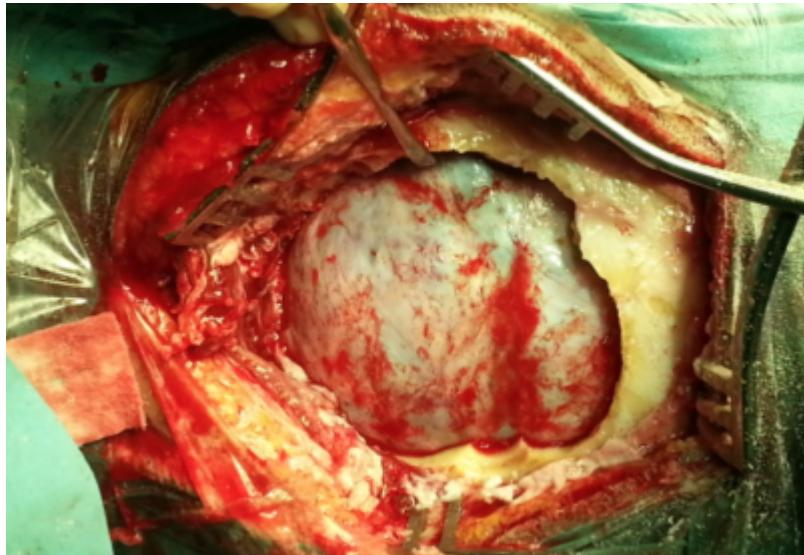

Craneotomía que se amplía con motor de alta velocidad

From:

<http://neurocirugiacontemporanea.com/> - Neurocirugía Contemporánea ISSN 1988-2661

Permanent link:

[http://neurocirugiacontemporanea.com/doku.php?id=abordaje\\_suboccipital\\_lateral\\_supra\\_infratentorial](http://neurocirugiacontemporanea.com/doku.php?id=abordaje_suboccipital_lateral_supra_infratentorial)

Last update: **2019/09/26 22:12**

