Ala del esfenoides



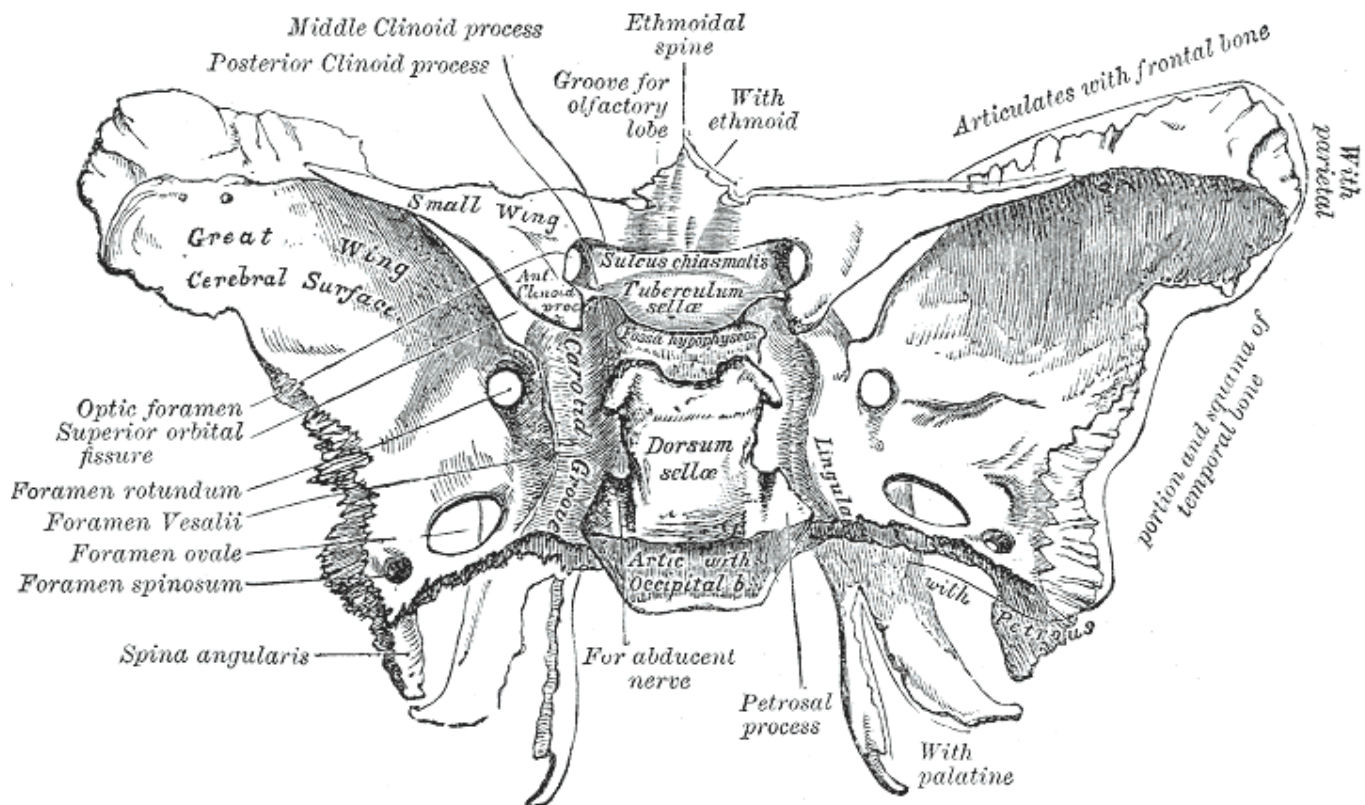

Alas menores

Llamadas también apofisis Ingrassias, surgen de la parte antero-superior de cada lateral del cuerpo del esfenoides, en dirección casi horizontal. Forman la parte posterior de la fosa craneal anterior, la región postero-medial de las órbitas, el techo de las fisuras orbitarias superiores, y del canal óptico. La unión de las alas menores con el cuerpo se denomina cresta esfenoidal y sus extremos mediales forman las apófisis clinoides anteriores.

Alas mayores

ver [ala mayor del esfenoides](#)

Véase: [Meningioma del ala esfenoidal](#)

From:

<http://neurocirugiacontemporanea.com/> - Neurocirugía Contemporánea ISSN 1988-2661

Permanent link:

http://neurocirugiacontemporanea.com/doku.php?id=ala_del_esfenoides

Last update: 2019/09/26 22:26

