La arteria palatina descendente o palatina superior es una arteria que se origina como rama colateral descendente de la [arteria maxilar](#)



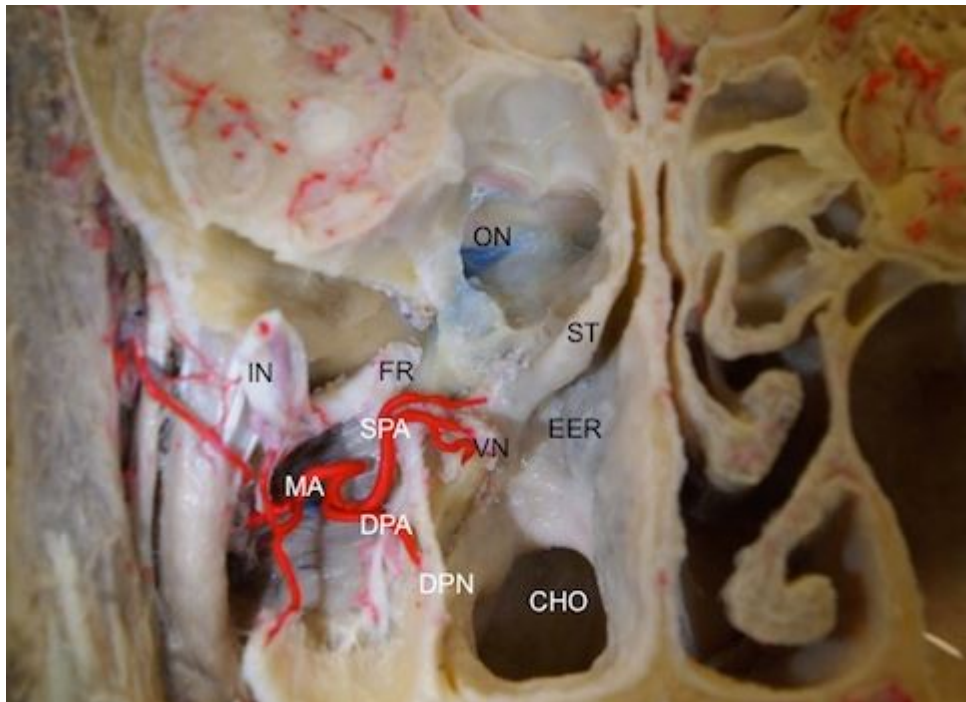

CHO: [coana](#)

DPA: [arteria palatina descendente](#)

DPN: [nervio palatino descendente](#)

EER: [receso esfenotmoidal](#)

FR: [agujero redondo](#)

IN: [nervio infraorbitario](#)

MA: [arteria maxilar](#)

ON: [nervio óptico](#)

SPA: [arteria esfenopalatina](#)

ST: [cornete superior](#)

VN: [nervio vidiano](#)

From:

<http://www.neurocirugiacontemporanea.com/> - Neurocirugía Contemporánea ISSN 1988-2661

Permanent link:

http://www.neurocirugiacontemporanea.com/doku.php?id=arteria_palatina_descendente

Last update: **2019/09/26 22:24**

