El astrocitoma protoplásmico es una variante rara de astrocitoma compuesto por astrocitos neoplásicos caracterizado por células pequeñas.

Estas lesiones se asocian frecuentemente con un largo historial de convulsiones, y se encuentran más comúnmente en la región fronto-temporal de los niños.

La celularidad es baja y la actividad mitótica está ausente. Los núcleos son redondos u ovales de manera uniforme. La GFAP es variable. La degeneración mucoide y la formación de microquistes son características. Estas lesiones pueden ser difíciles de distinguir patológicamente del astrocitoma pilocítico.



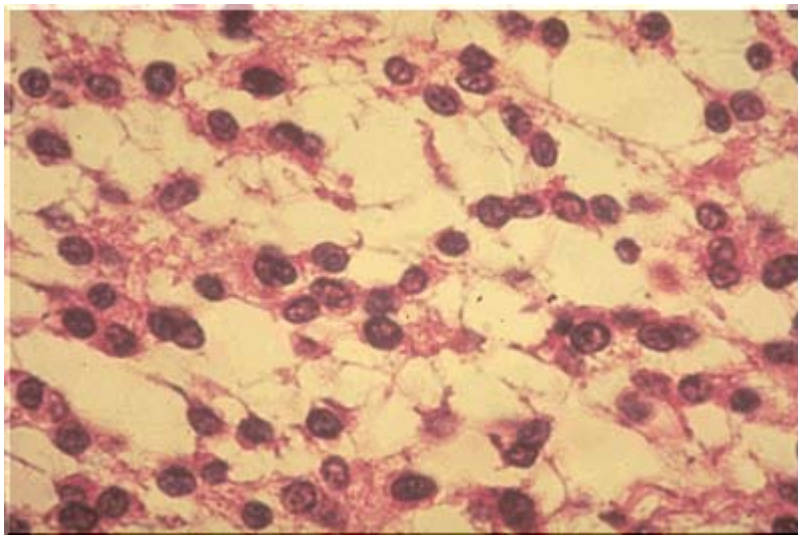

From:

<http://neurocirugiacontemporanea.com/> - Neurocirugía Contemporánea ISSN
1988-2661

Permanent link:

http://neurocirugiacontemporanea.com/doku.php?id=astrocitoma_protoplasmico

Last update: 2019/09/26 22:25

