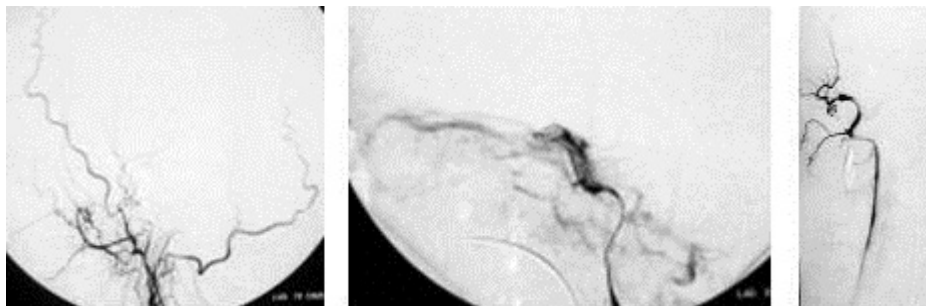




- 1.-Vista lateral obtenido 8 segundos después de la inyección de contraste muestra el relleno completo de ramas de la carótida externa, sin ramas de la arteria carotida interna
- 2.-La izquierda tampoco se rellena. La vena oftálmica superior, aparece prominente y llena de contraste (28 segundos).
- 3.-Vista lateral derecho obtenida tras la inyección de contraste de la arteria vertebral demuestra la falta de contraste a nivel V3.

From:

<http://neurocirugiacontemporanea.com/> - **Neurocirugía Contemporánea** ISSN 1988-2661

Permanent link:

http://neurocirugiacontemporanea.com/doku.php?id=caso_clinico_de_muerte_cerebral

Last update: **2019/09/26 22:29**

