

# Clasificación de Raymond-Roy

Clasificación de los resultados de la angiografía cerebral tras el tratamiento de un [aneurisma](#)

Clase 1, obliteración completa

Clase 2, cuello residual

Clase 3, aneurisma residual



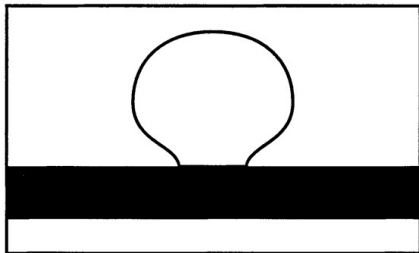

**COMPLETE**



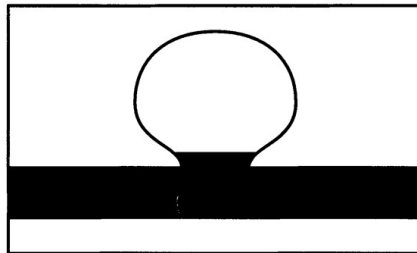

**RESIDUAL NECK**



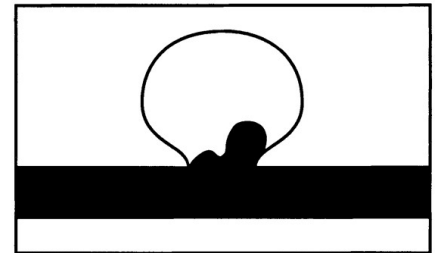

**RESIDUAL ANEURYSM**

From:

<http://neurocirugiacontemporanea.com/> - Neurocirugía Contemporánea ISSN  
1988-2661

Permanent link:

[http://neurocirugiacontemporanea.com/doku.php?id=clasificacion\\_de\\_raymond-roy](http://neurocirugiacontemporanea.com/doku.php?id=clasificacion_de_raymond-roy)

Last update: **2019/09/26 22:18**

