Comisura posterior

Es un haz redondo de fibras nerviosas blancas que cruza la línea media inmediatamente dorsal al [acueducto cerebral](#), donde, de hecho, el acueducto se hace continuo con el tercer ventrículo. Las funciones precisas de las diversas fibras que cruzan en la comisura posterior no se conocen bien.

véase [línea intercomisural](#)



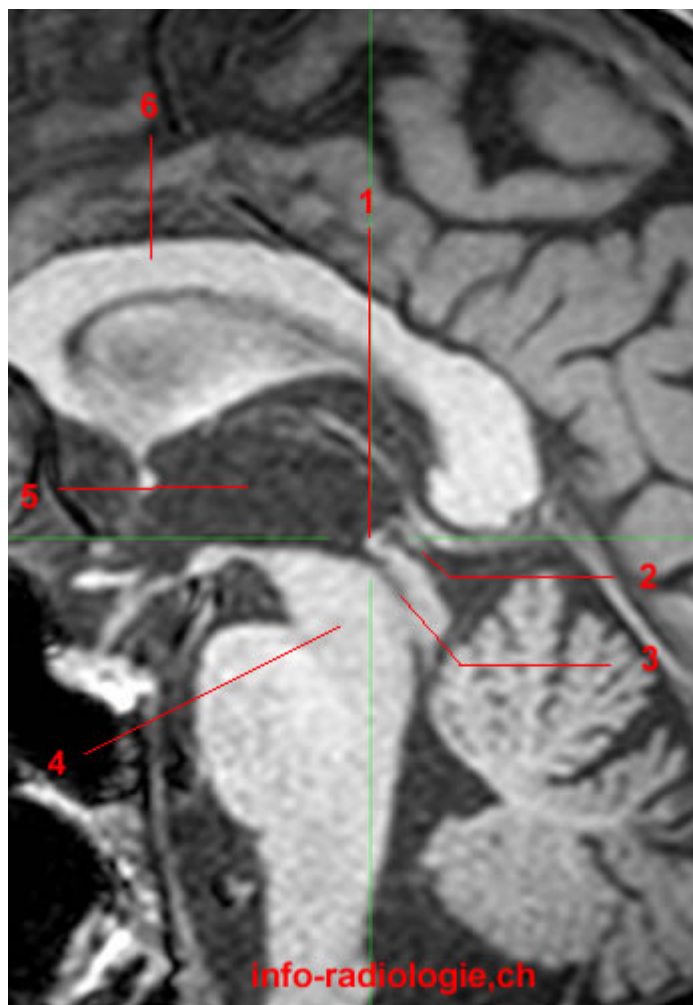

1.Comisura posterior

From:

<http://www.neurocirugiacontemporanea.com/> - **Neurocirugía Contemporánea** ISSN 1988-2661

Permanent link:

http://www.neurocirugiacontemporanea.com/doku.php?id=comisura_posterior

Last update: **2019/09/26 22:22**

