Dorsum Sellae

En el **esfenoides**, el límite posterior de la **silla turca** se completa con dos pequeñas eminencias, uno a cada lado, llamado los **procesos clinoides medios**, mientras que el límite posterior está formado por un hueso de forma cuadrada, el **dorsum sellae**, terminando en sus ángulos superiores en dos tubérculos, la **apófisis clinoides posterior**.



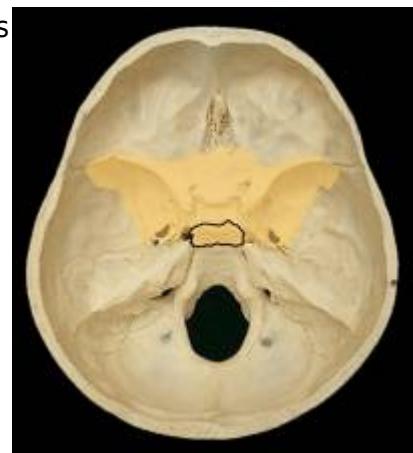

From:

<http://www.neurocirugiacontemporanea.com/> - **Neurocirugía Contemporánea**
ISSN 1988-2661



Permanent link:

http://www.neurocirugiacontemporanea.com/doku.php?id=dorsum_sellae



Last update: **2019/09/26 22:14**