El giro frontal inferior es una **circunvolución** del **lóbulo frontal**.



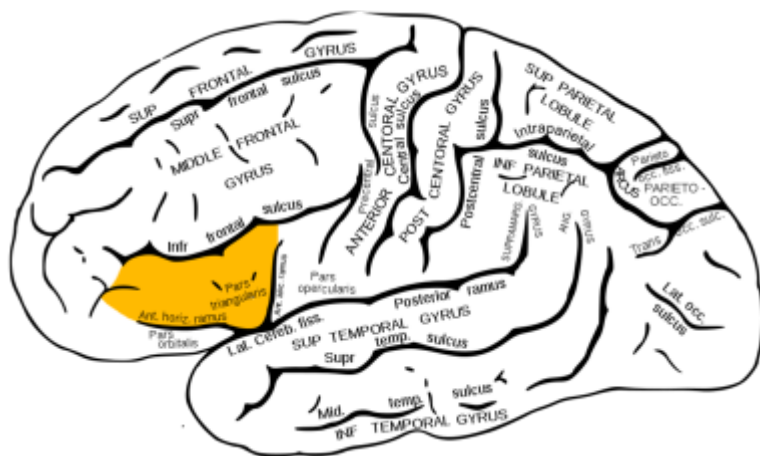

Está limitado por arriba por el **surco frontal inferior**, por detrás, por el surco precentral; hacia abajo, por el borde inferior del hemisferio cerebral y la cisura de Silvio.

Queda dividido por las ramas anterior y ascendente de la cisura de Silvio en tres porciones: orbitaria, triangular y opercular.

From:

<http://www.neurocirugiacontemporanea.com/> - **Neurocirugía Contemporánea** ISSN 1988-2661

Permanent link:

[http://www.neurocirugiacontemporanea.com/doku.php?id=giro frontal inferior](http://www.neurocirugiacontemporanea.com/doku.php?id=giro+frontal+inferior)

Last update: **2019/09/26 22:23**

