El hueso cigomático (también llamado malar, cigoma) es un hueso par, corto y compacto, situado en la parte mas externa de la cara, en forma cuadrilátera que forma el pómulos de la cara y parte de la órbita y presentan un saliente o proceso cigomático que se une hacia atrás con el proceso cigomático del hueso temporal. Se articulan con el temporal, el maxilar, esfenoides y el frontal.



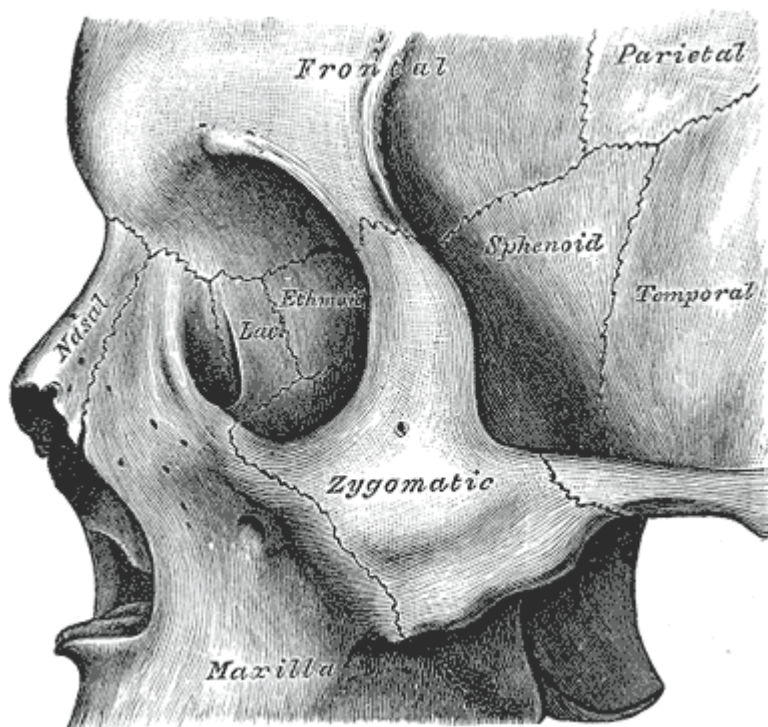

Articulaciones

Se articula con 4 huesos:

Arriba con el hueso frontal
Abajo y adelante con el maxilar
Atrás con el hueso temporal en el arco cigomatico unido de la apofisis cigomatico
Atrás y adentro con el ala mayor del esfenoides que forma la fosa nasal

Inserciones musculares

Cinco músculos se insertan en el malar:

Cara externa:

Músculo cigomático mayor
Músculo cigomático menor
Músculo elevador propio del labio superior

Cara interna:

Músculo temporal

Borde posteroinferior:

Músculo masetero

From:

<http://www.neurocirugiacontemporanea.com/> - **Neurocirugía Contemporánea** ISSN
1988-2661

Permanent link:

http://www.neurocirugiacontemporanea.com/doku.php?id=hueso_cigomatico

Last update: **2019/09/26 22:18**

