Lámina vertebral

Es un término anatómico usado para las porciones postero-lateral de cada [vértebra](#) ósea.



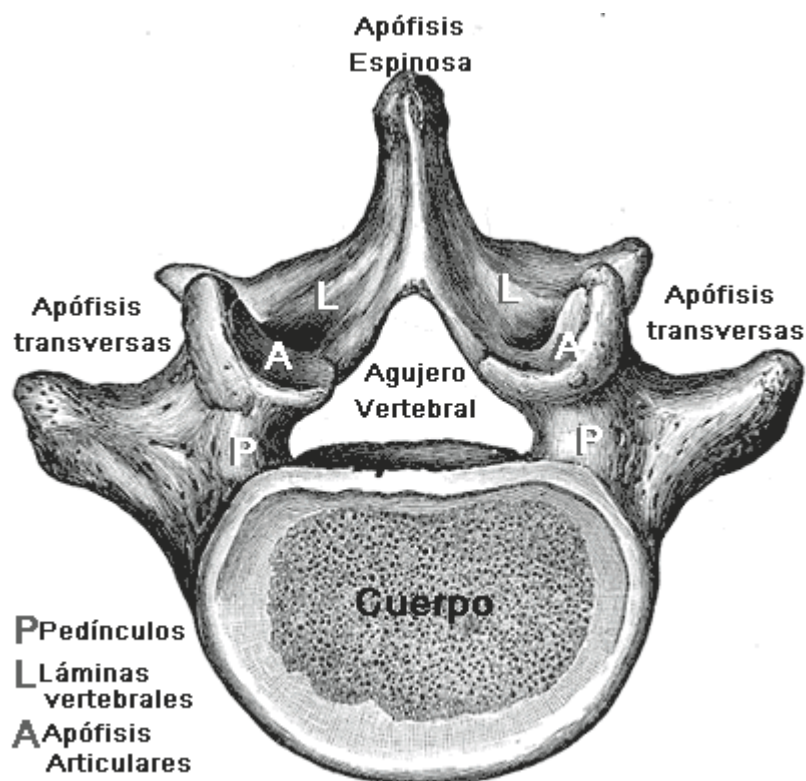

Por su continuidad con la parte posterior del cuerpo de la vértebra se cierra el [agujero raquídeo](#), lugar por donde pasa la médula espinal o raíces nerviosas.

En la mayoría de los mamíferos, las láminas vertebrales son dos, una derecha y otra izquierda y están compuestas de las siguientes partes:

Dos caras: Una cara anterior que mira hacia la médula espinal

Una cara posterior por donde corren los músculos espinales

Dos bordes, uno superior y otro inferior

El borde superior y la parte anterior del borde inferior son rugosas para permitir la inserción del ligamento amarillo.

Dos extremos que se continúan con otras estructuras de la vértebra

Un extremo anterior que se funde con la base de la apófisis espinosa

Un extremo posterior que se suelda con la apófisis transversa y, en algunos casos, con las apófisis articulares.

From:

<http://www.neurocirugiacontemporanea.com/> - **Neurocirugía Contemporánea**
ISSN 1988-2661

Permanent link:

http://www.neurocirugiacontemporanea.com/doku.php?id=lamina_vertebral



Last update: **2019/09/26 22:17**