

El aporte suele venir por la arteria cerebral anterior y la arteria cerebral media y drenar hacia el seno sagital superior.

Ejemplo

Paciente de 29 años con antecedentes de parálisis facial superficial derecha hace 6 años.

Cuadro brusco de cefalea occipital intensa y opresiva, que posteriormente se hace holocraneal.

Leve Paresia facial derecha.

RMN-AngioRMN: hematoma intraparenquimatoso frontal anterior parasagital derecho subcortical subagudo secundario a MAV.

Arteriografía: malformación arterio-venosa frontal derecha alimentada por ramas de la arteria cerebral anterior derecha con drenaje venoso único hacia seno longitudinal superior que presenta un aneurisma venoso.



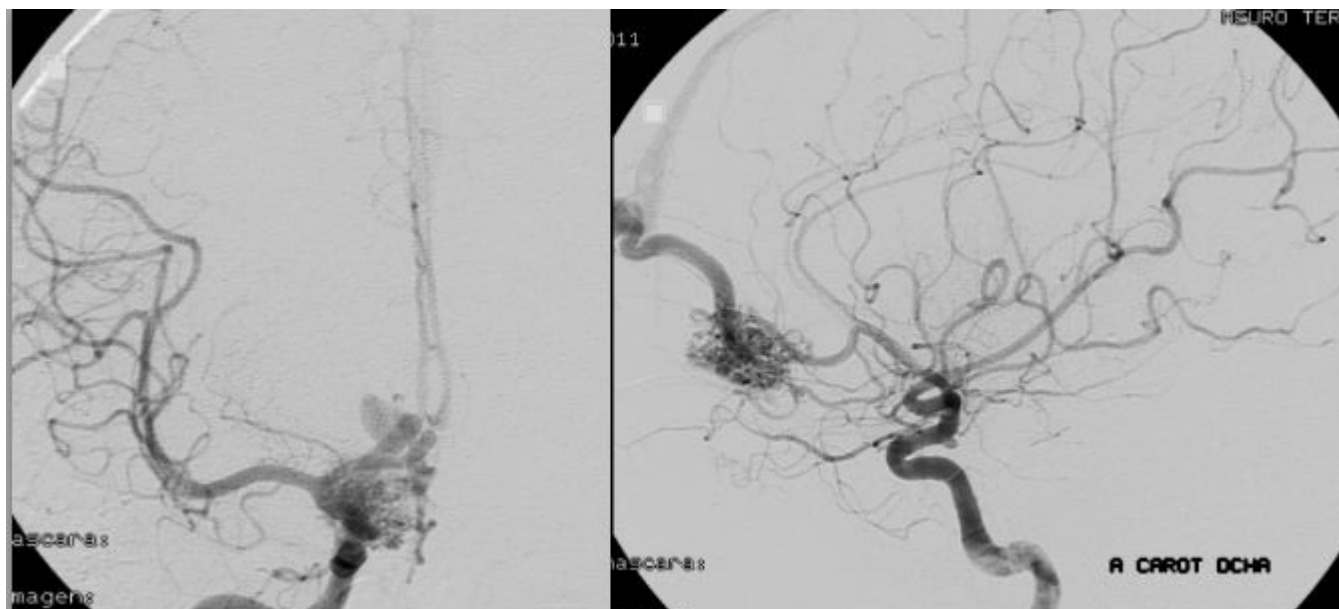

From:

<http://www.neurocirugiacontemporanea.com/> - Neurocirugía Contemporánea ISSN 1988-2661

Permanent link:

http://www.neurocirugiacontemporanea.com/doku.php?id=malformacion_arteriovenosa_frontal

Last update: 2019/09/26 22:25

