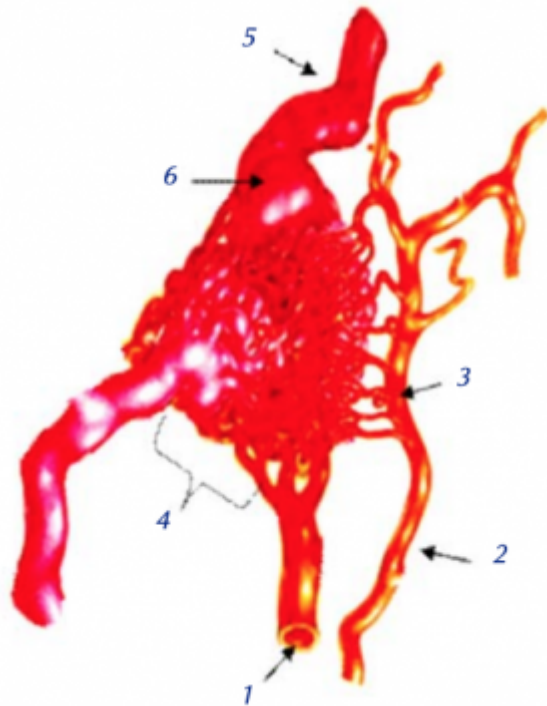




Esquema de una MAV.

1. Arteria aferente terminal.
2. Arteria aferente de tránsito con participación.
3. Aneurisma de flujo,
4. Nido de la MAV (plexiforme, multicompartimental).
5. Vena arterializada.
6. Pseudoaneurisma venoso.

From:

<http://www.neurocirugiacontemporanea.com/> - **Neurocirugía Contemporánea**
ISSN 1988-2661

Permanent link:

<http://www.neurocirugiacontemporanea.com/doku.php?id=nido>

Last update: **2019/11/02 09:13**

