Protuberancia Occipital Externa

Es de tamaño variable según las personas y aunque no se suele ver a simple vista, porque está tapada por el pelo, sí que se palpa con tan sólo apoyar la palma de la mano sobre la nuca. En ella se insertan algunos de los músculos del cuello y del dorso. Con la edad se producen depósitos de calcio en la zona de inserción muscular, lo que provoca la aparición de un espolón óseo que se extiende en sentido craneo-caudal a lo largo de la cresta occipital externa. A veces, como sucede con los espolones calcáneos, puede producir algo de dolor que suele alarmar a la persona que lo tiene.



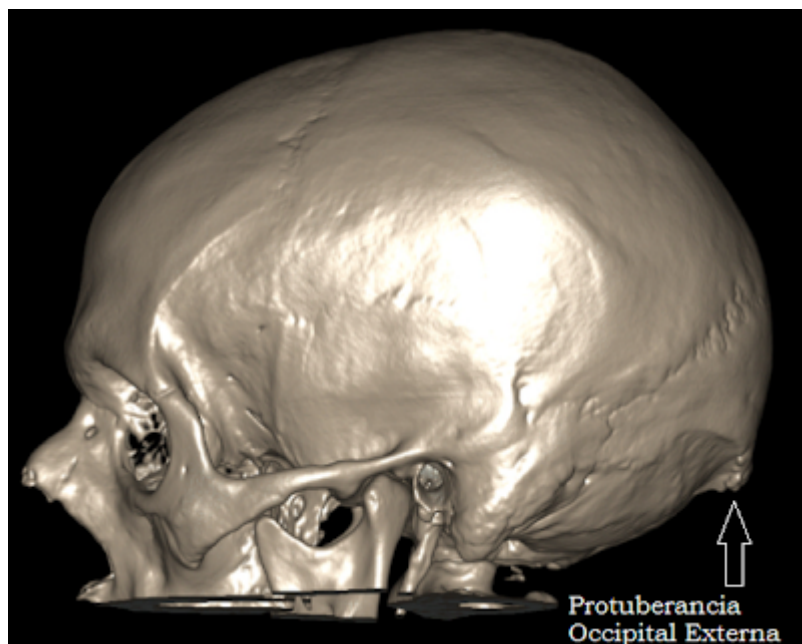

<http://2.bp.blogspot.com/-L9-QmbRrkjw/T-S7bW7psYI/AAAAAAAABMY/cHRgxPK26MU/s400/Eminencia+2.png>

From:

<http://www.neurocirugiacontemporanea.com/> - Neurocirugía Contemporánea ISSN 1988-2661

Permanent link:

http://www.neurocirugiacontemporanea.com/doku.php?id=protuberancia_occipital_externa

Last update: 2019/09/26 22:28

