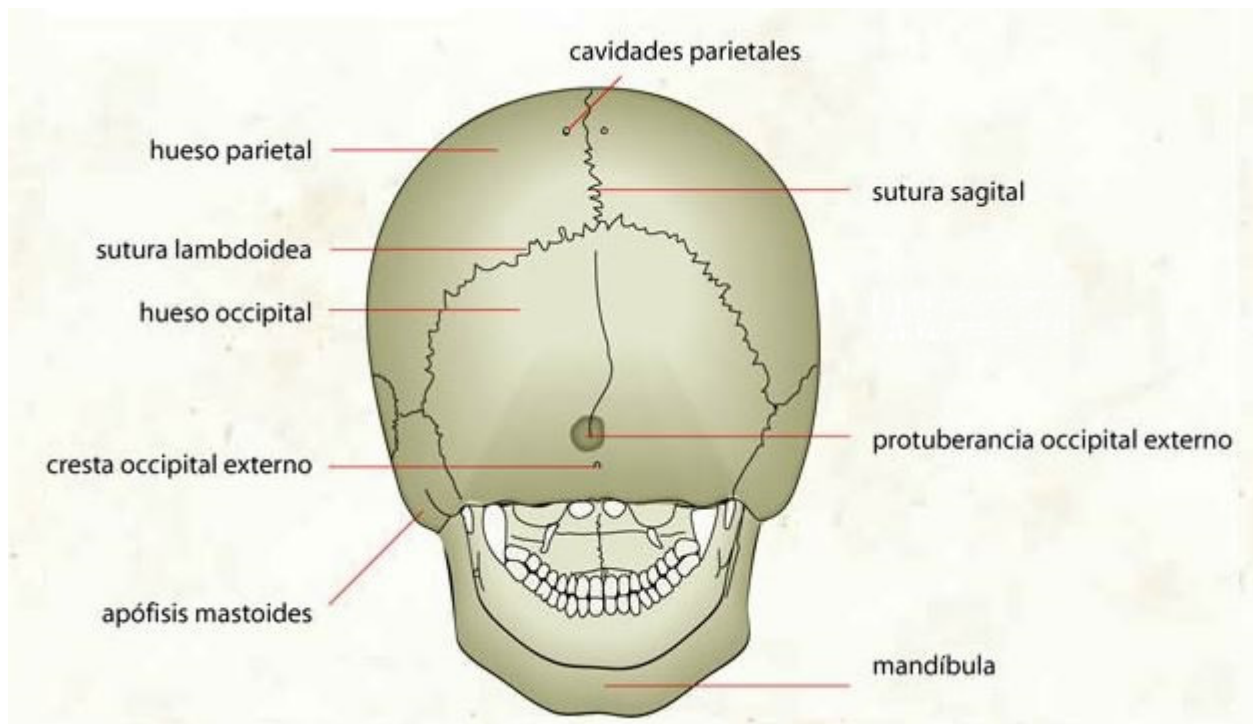




Conexión cerrada entre el hueso occipital y los parietales del cráneo.

From:

<http://www.neurocirugiacontemporanea.com/> - Neurocirugía Contemporánea ISSN 1988-2661

Permanent link:

http://www.neurocirugiacontemporanea.com/doku.php?id=sutura_lambdaidea

Last update: 2019/09/26 22:30

